

Cardiac muscle - picture



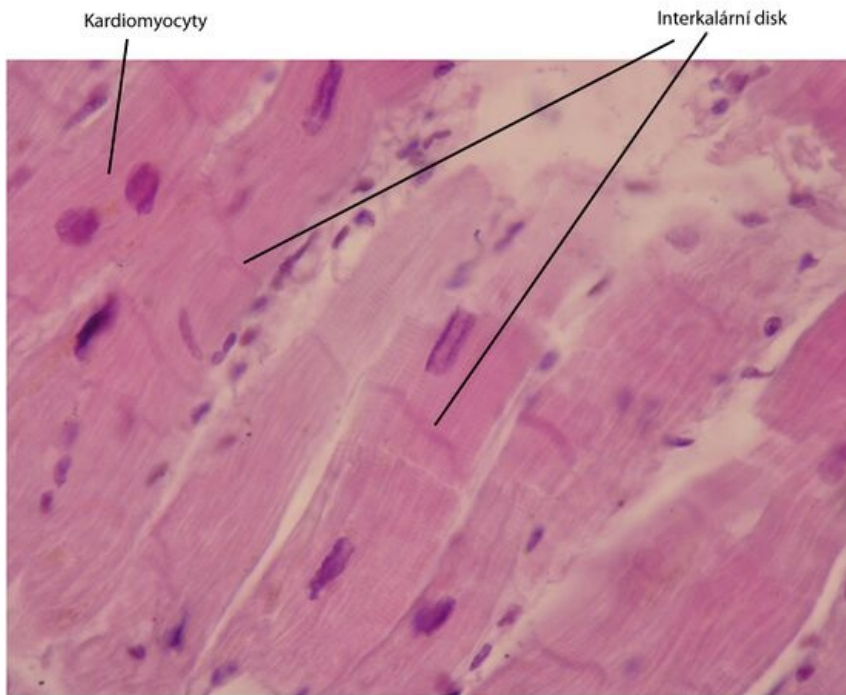

Příčně pruhovaná svalovina srdeční - kardiomyocyty - preparát srdce, barveno H&E

Cardiac muscle